



Maria Laura Cunico
Reprodução Equina

Laudo de sexagem fetal

Exame realizado na égua receptora Equinil Jully no dia 03/04/2024, encontra-se prenha do embrião da doadora Cary-eva com garanhão Caesar Z. Sexado como Macho, com datas entre 120-150 dias. O feto foi localizados no corpo uterino e apresenta batimentos cardíacos, atividade e tamanho fetal normais e totalmente compatíveis com a idade gestacional.

Importante lembrar que a sexagem fetal é feita através do método de avaliação das gônadas, onde por meio desta se é localizado o epidídimo (macho), ou a parte cortical e medular (fêmea). Assim como qualquer exame realizado este apresenta a precisão de 84 a 98% (Renaudin, 2000; Carmo et al., 2008; Taveiros et al., 2008; Livini, 2010). Sendo ausentada qualquer divergência pelo profissional que realizou o mesmo.



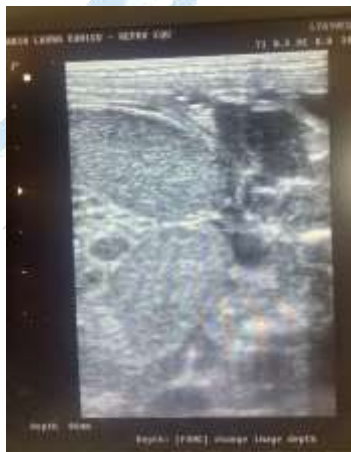

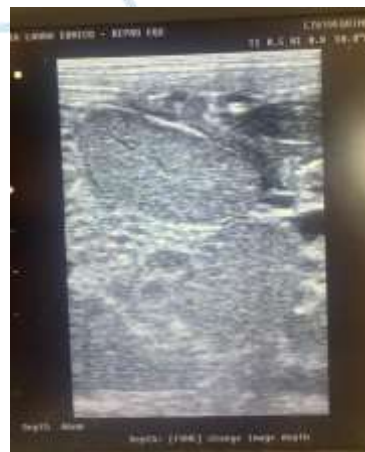

Imagem ultrassonográfica das gônadas.


Maria Laura Cunico
Médica Veterinária
CRMV-PR 18440
Port. Momo 186/2020

Curitiba, 17/04/2024

Maria Laura Cunico
Médica Veterinária
CRMV-PR 18440



Curitiba-PR Tel: (41) 99696-7611 CRMV- 18440