

LAUDO MÉDICO

IDENTIFICAÇÃO

| | | |
|--|---|--------------------|
| Proprietário: Marco Antônio Resende Sampaio Filho | Paciente: Receptora Durica (Conthargos x Centina) | |
| Localidade: Haras Santa Ana - DF | Idade: Não informada | Sexo: Fêmea |
| Data da ovulação: 16/05/2023 | | |

| | |
|----------------------------------|---|
| Data do Exame: 27/10/2023 | Médico Veterinário: Thiago R. C. Braga |
|----------------------------------|---|

INDICAÇÃO CLÍNICA

Avaliação gestacional

DESCRIÇÃO DO ESTUDO

A partir das imagens ultrassonográficas, obtidas por via transretal, foi observado o útero gestante, feto com viabilidade constatada a partir da observação da movimentação fetal. Tamanho do feto compatível com a idade gestacional, analisado pelo diâmetro da órbita ocular (23,6mm), compatível com feto de aproximadamente 5 meses. Junção útero placentária de aspecto íntegro, sem acúmulo de líquido ou áreas espessadas e apresentando um diâmetro médio de 4mm, compatível com uma gestação normal.

CONCLUSÃO: Sem indicativos de patologias gestacionais. Achados compatíveis com uma gestação normal e feto com desenvolvimento esperado para a idade.

Brasília, 30/10/2023



ThiagoBraga
Médico Veterinário
CRMV/ DF 5291



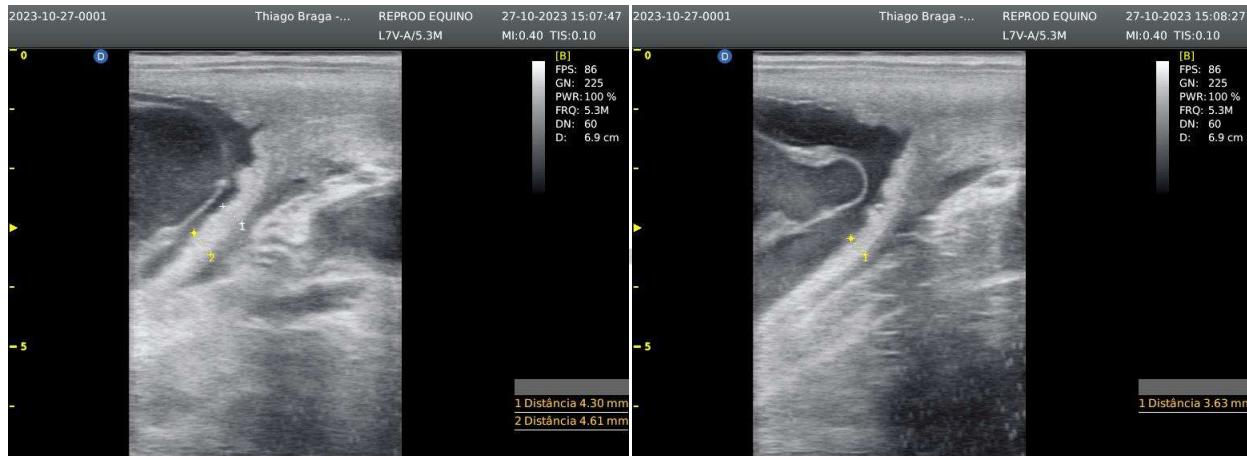

Junção útero placentária.



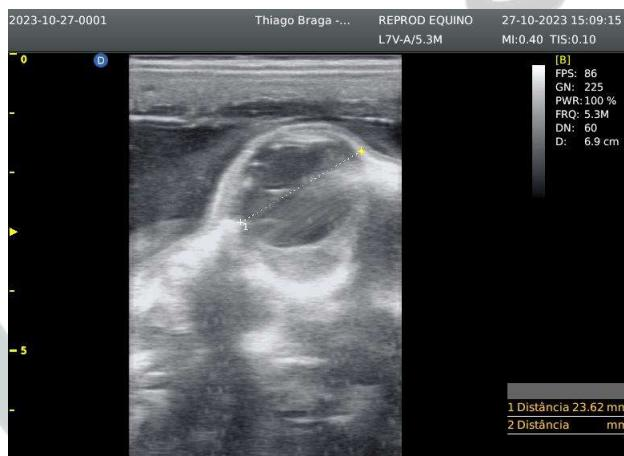

Órbita fetal